Một số hình ảnh X-Quang bệnh lý – chấn thương xương – khớp trên chó mèo
Lưu Đức Hiền và Trịnh Thị Cẩm Vân

Phòng Khám Thú Y Chợ Lớn

Case 1: Chấn thương cột sống trên mèo

Thú bệnh là một chú mèo đực giống nội, 4 năm tuổi bị té từ trên cao và liệt 2 chân sau. Ảnh X-quang được chụp gần 2 tuần sau tai nạn. Kết quả cho thấy chấn thương viêm dính 2 đốt sống ngực 10-11.



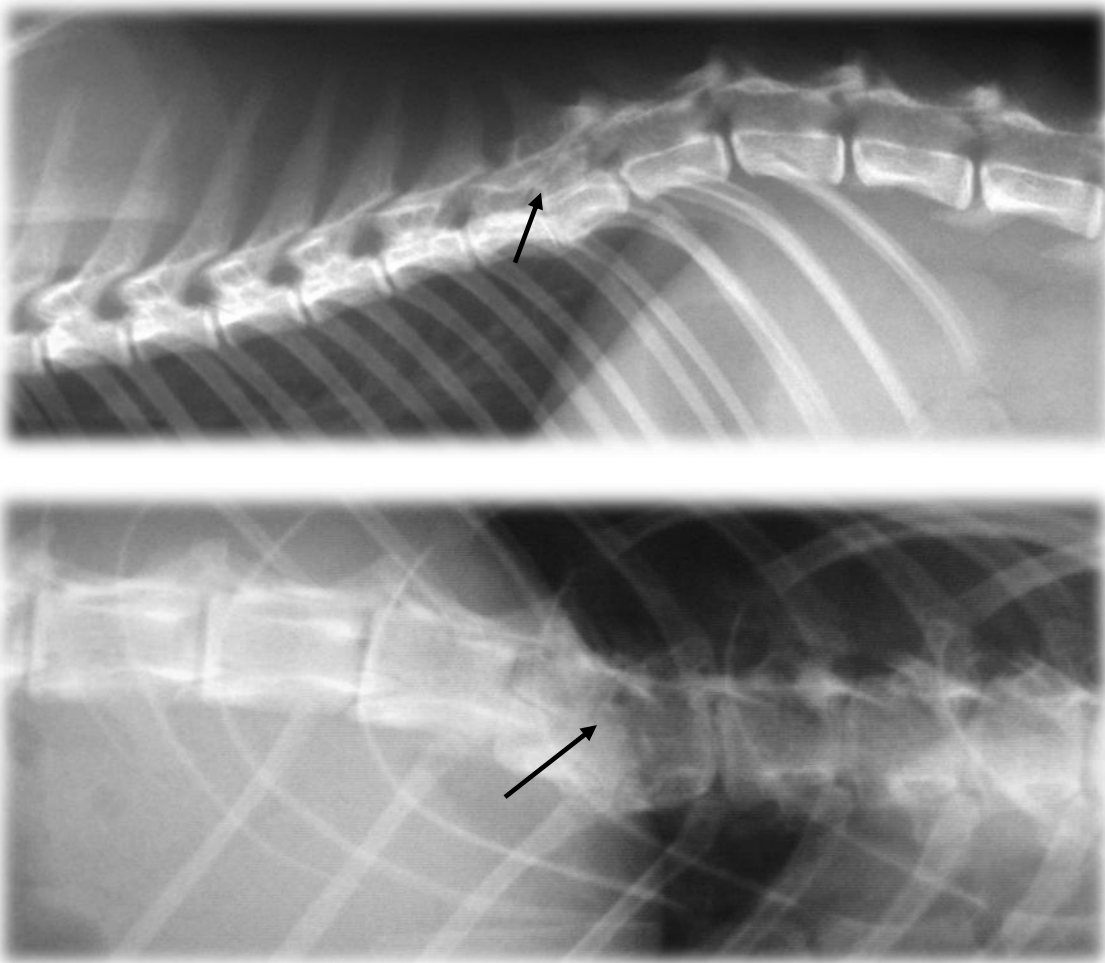

Case 2: Thoái hóa cột sống & loãng xương trên chó già.

Thú bệnh là chú chó Pekingese cái, 14 năm tuổi. Triệu chứng bên ngoài gồm thở cạn, mệt mỏi, lười vận động, dáng đi xiêu vẹo. Ảnh chụp X-Quang cho thấy nhiều nốt vôi hóa phổi, biến dạng cột sống, giảm độ cản quang cột sống do loãng xương.



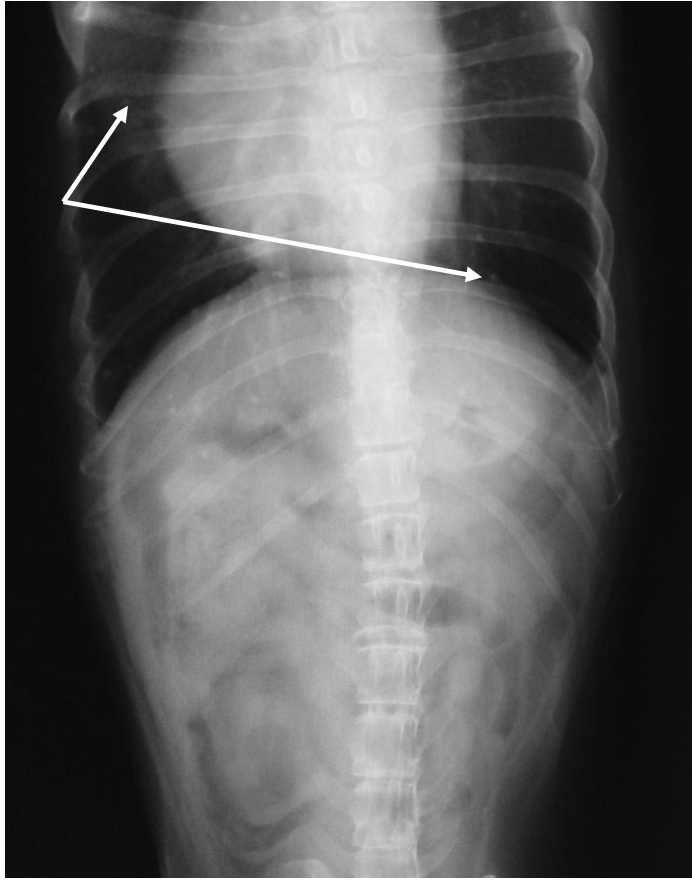

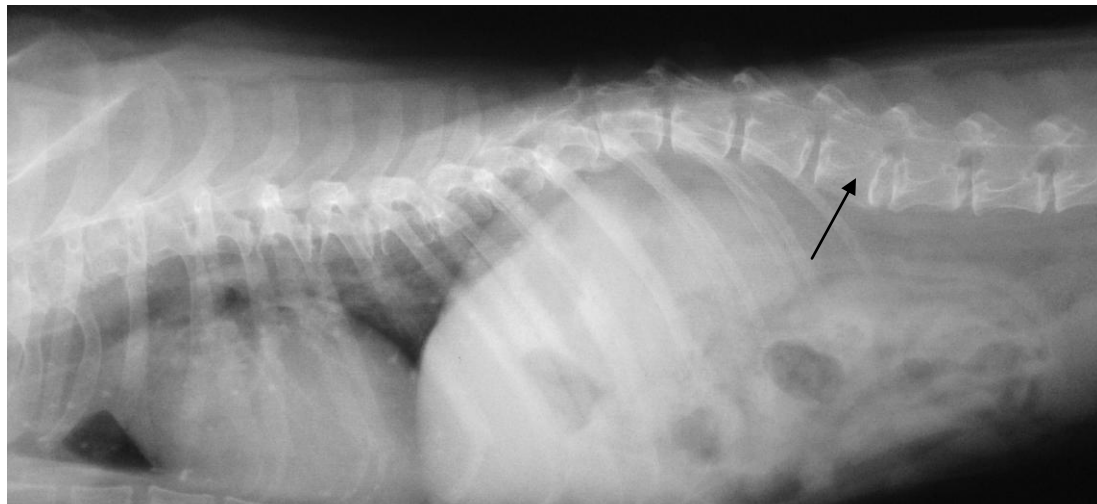

Case 3: Gai khớp gối

Chú chó đực giống German Shepherd Dog, 8 năm tuổi với biểu hiện đau chân trái, dáng đi khập khiễng. Ảnh chụp X-Quang cho thấy gai xương đoạn khớp gối trái, ảnh hưởng từ thoái hóa xương khớp trên chó già.

